MONALISA Lidocaine

Casos Clínicos Marcaje Mandibular

con MONALISA High Elastic

B&A

medestore

Dra. Gabriela Campos Cornejo | **Paciente 1**

ANTES

DESPUÉS

High Elastic

Dra. Gabriela Campos Cornejo | **Paciente 1**

ANTES

DESPUÉS

High Elastic

Dra. Gabriela Campos Cornejo | **Paciente 2**

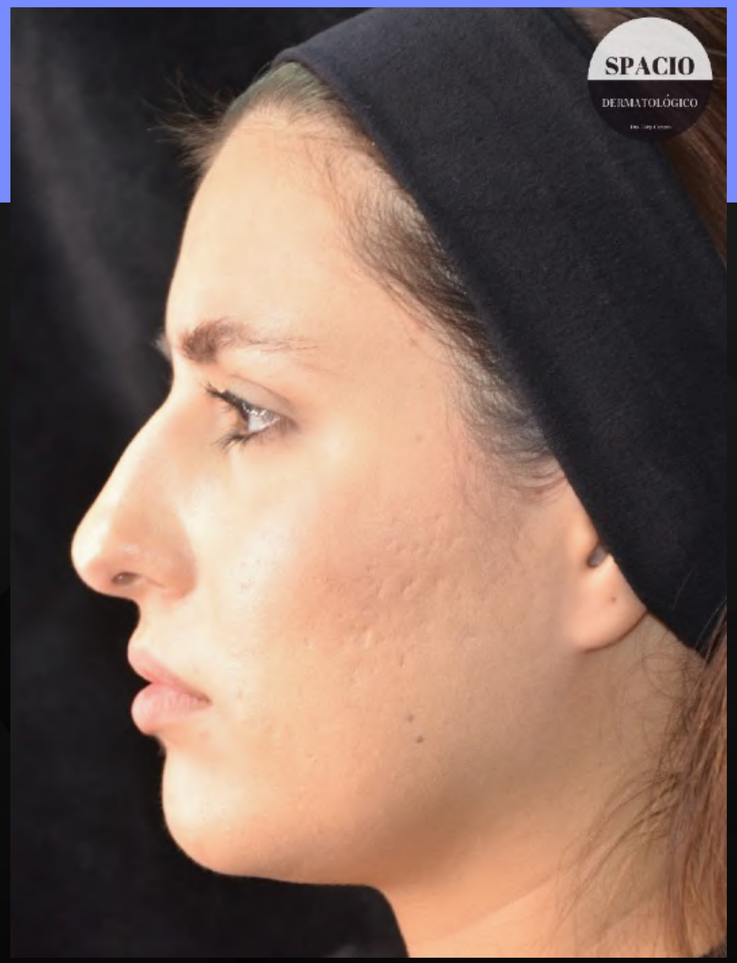

ANTES

DESPUÉS

High Elastic

Dra. Gabriela Campos Cornejo | **Paciente 3**

ANTES

DESPUÉS

High Elastic

Dra. Gabriela Campos Cornejo | **Paciente 4**

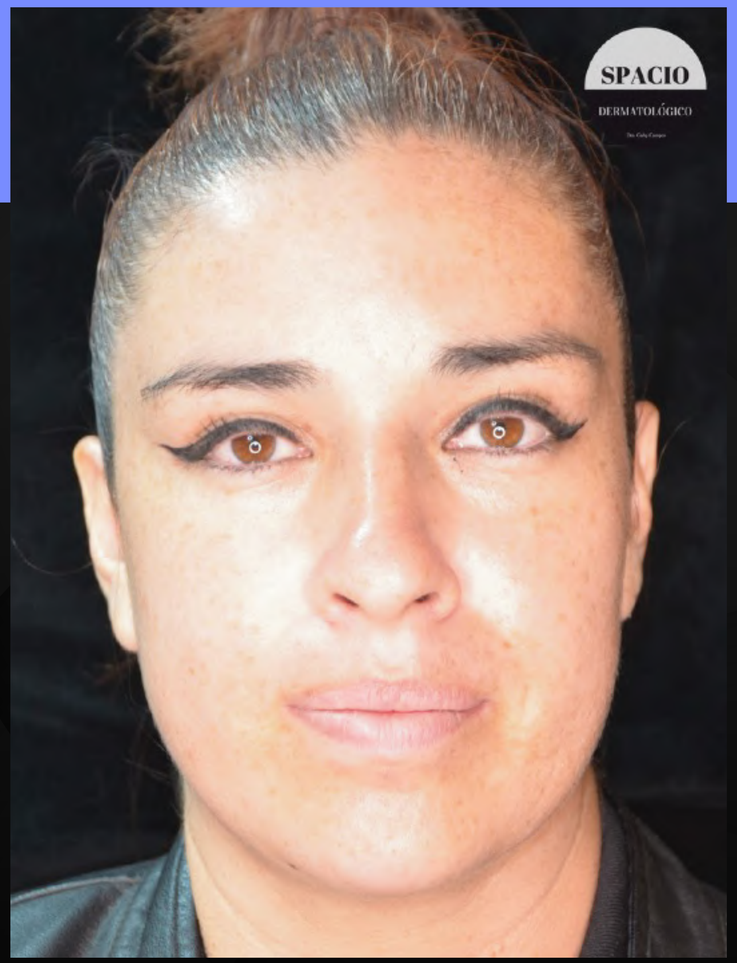

ANTES

DESPUÉS

High Elastic

Dra. Gabriela Campos Cornejo | **Paciente 4**

ANTES

DESPUÉS

High Elastic

Dra. Gabriela Campos Cornejo | **Paciente 5**

ANTES

DESPUÉS

High Elastic

Dra. Gabriela Campos Cornejo | **Paciente 5**

ANTES

DESPUÉS

High Elastic

Dra. Gabriela Campos Cornejo | **Paciente 6**

ANTES

DESPUÉS

High Elastic

Dra. Gabriela Campos Cornejo | **Paciente 6**

ANTES

DESPUÉS

High Elastic

Dra. Gabriela Campos Cornejo | **Paciente 7**

ANTES

DESPUÉS

High Elastic

Dra. Gabriela Campos Cornejo | **Paciente 7**

ANTES

DESPUÉS

High Elastic

Dra. Gabriela Campos Cornejo | **Paciente 7**

ANTES

DESPUÉS

High Elastic

Dra. Gabriela Campos Cornejo | **Paciente 8**

ANTES

DESPUÉS

High Elastic

Dra. Gabriela Campos Cornejo | **Paciente 8**

ANTES

DESPUÉS

High Elastic

Dra. Gabriela Campos Cornejo | **Paciente 9**

ANTES

DESPUÉS

High Elastic

Dra. Gabriela Campos Cornejo | **Paciente 9**

ANTES

DESPUÉS

High Elastic

Dra. Gabriela Campos Cornejo | **Paciente 10**

ANTES

DESPUÉS

High Elastic

Dra. Gabriela Campos Cornejo | **Paciente 10**

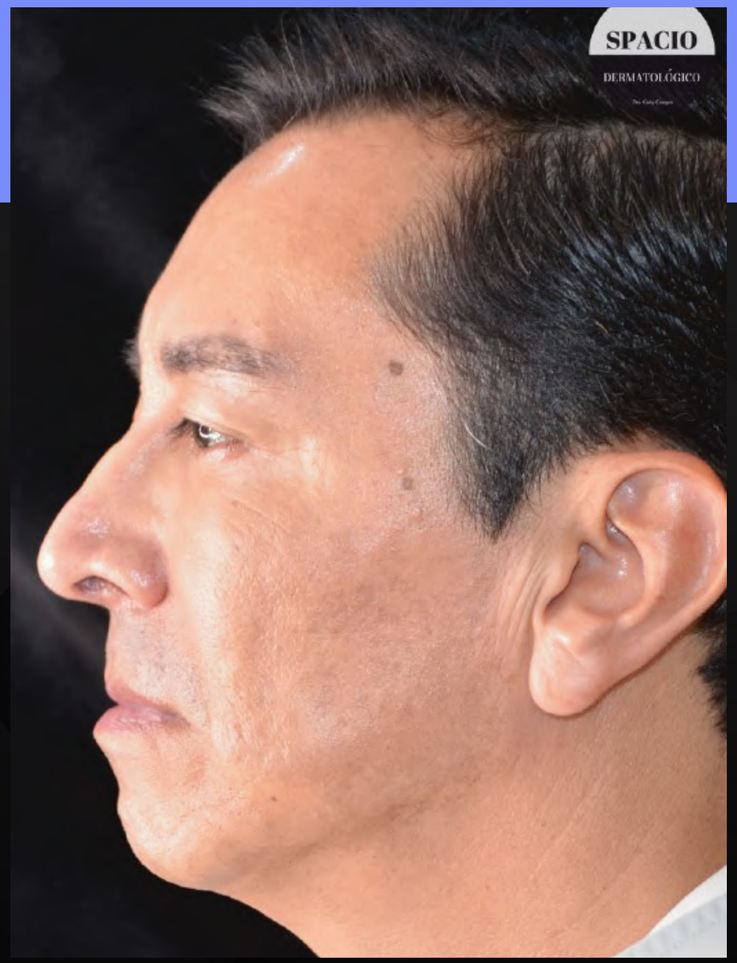

ANTES

DESPUÉS

High Elastic

Dra. Gabriela Campos Cornejo | **Paciente 11**

ANTES

DESPUÉS

High Elastic

Dra. Gabriela Campos Cornejo | **Paciente 11**

ANTES

DESPUÉS

High Elastic

MONALISA Lidocaine