



CASOS

Antes y Después

Paciente 1 | Fototipo IV

Femenino, edad: 29 años



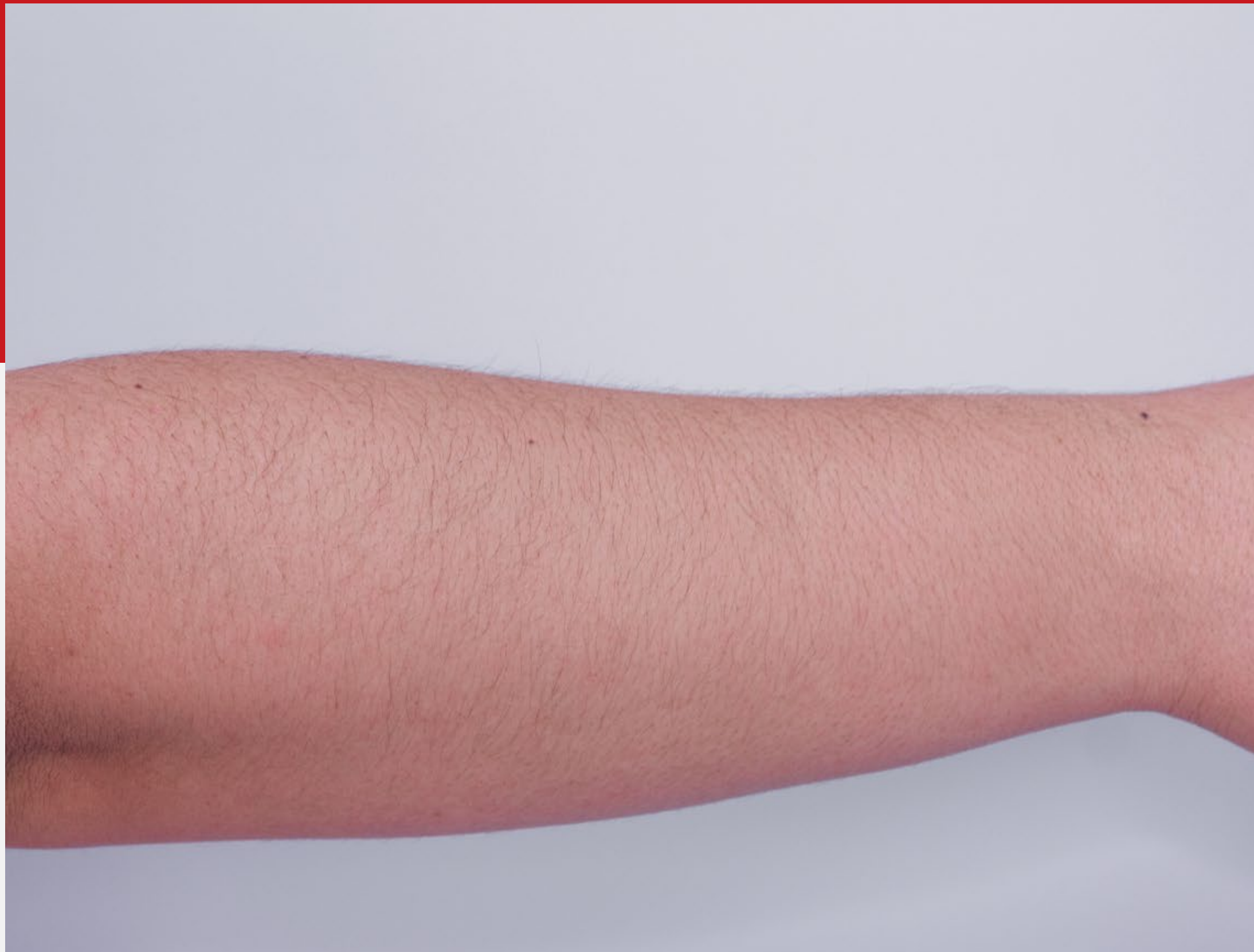

ANTES



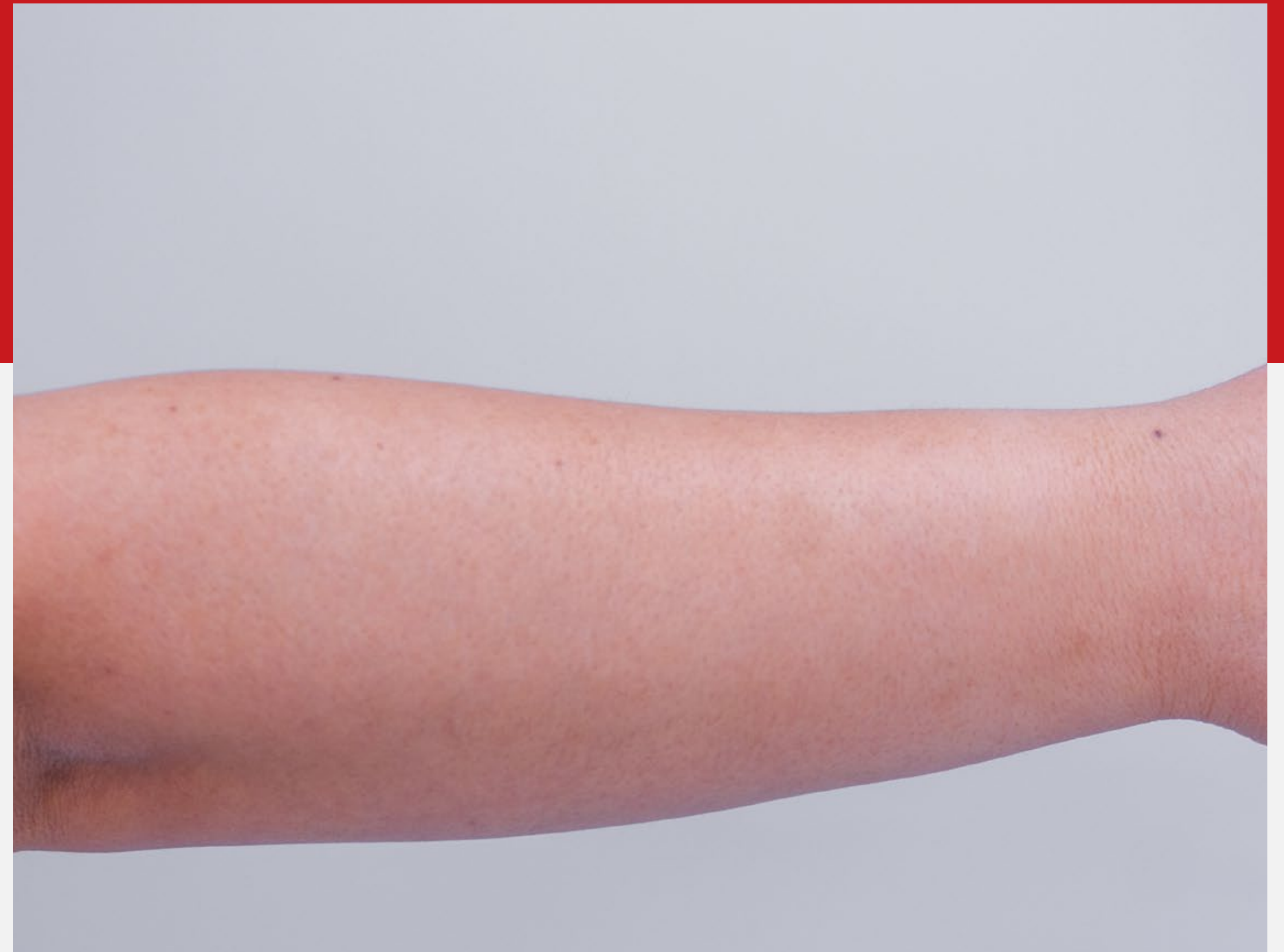

6 SESIONES DESPUÉS

Paciente 2 | Fototipo IV

Masculino, edad: 32 años



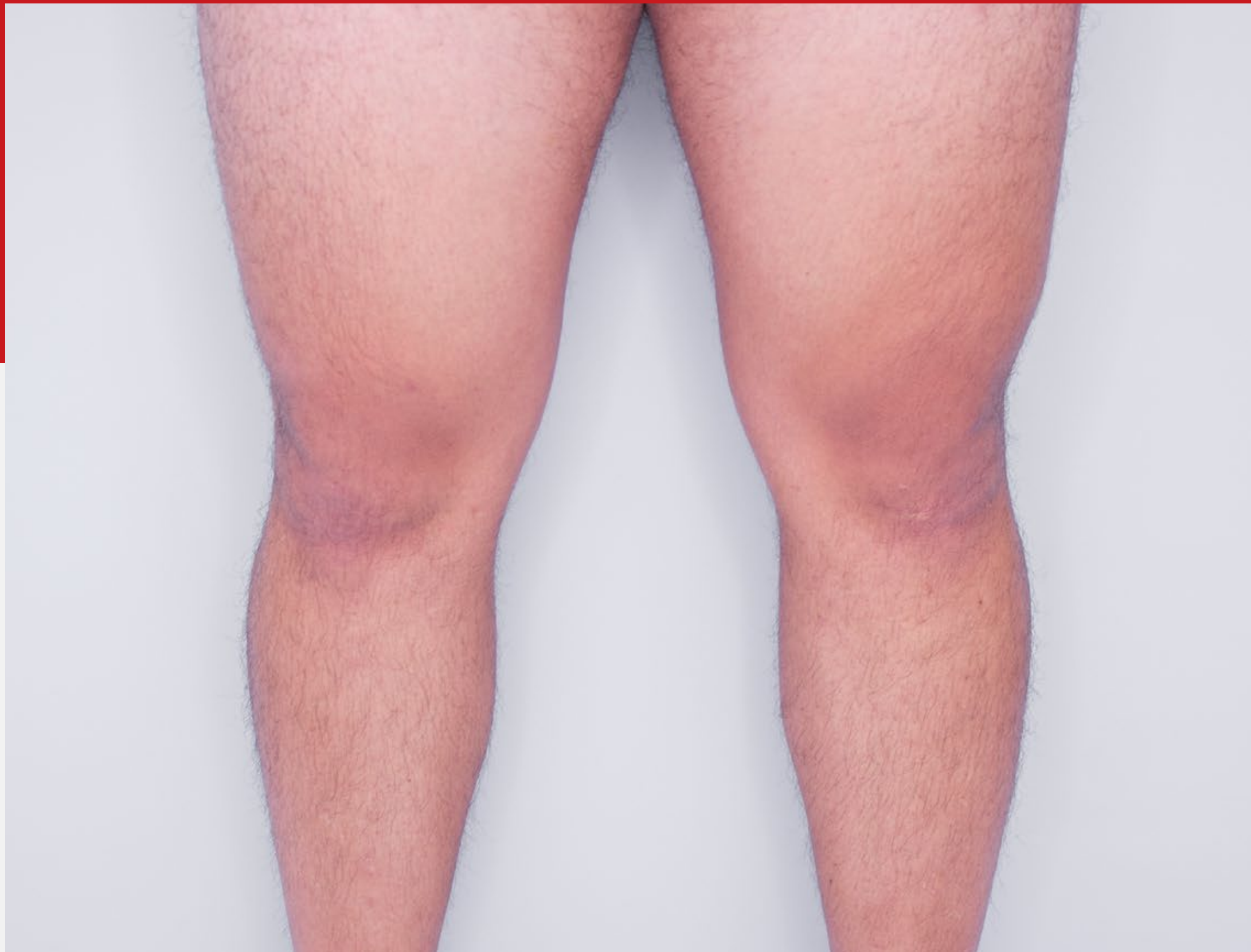

ANTES



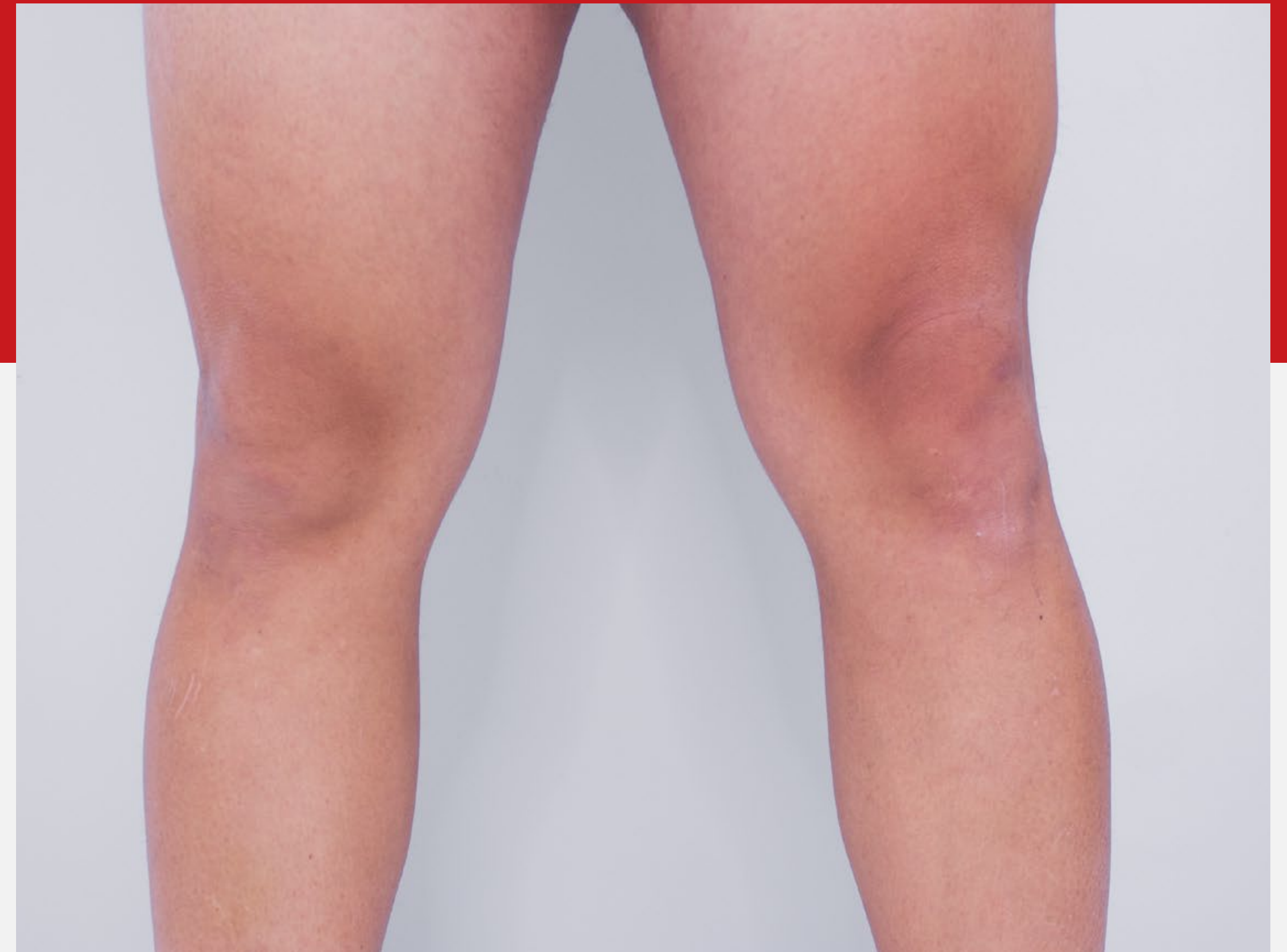

6 SESIONES DESPUÉS

Paciente 3 | Fototipo III

Masculino, edad: 40 años



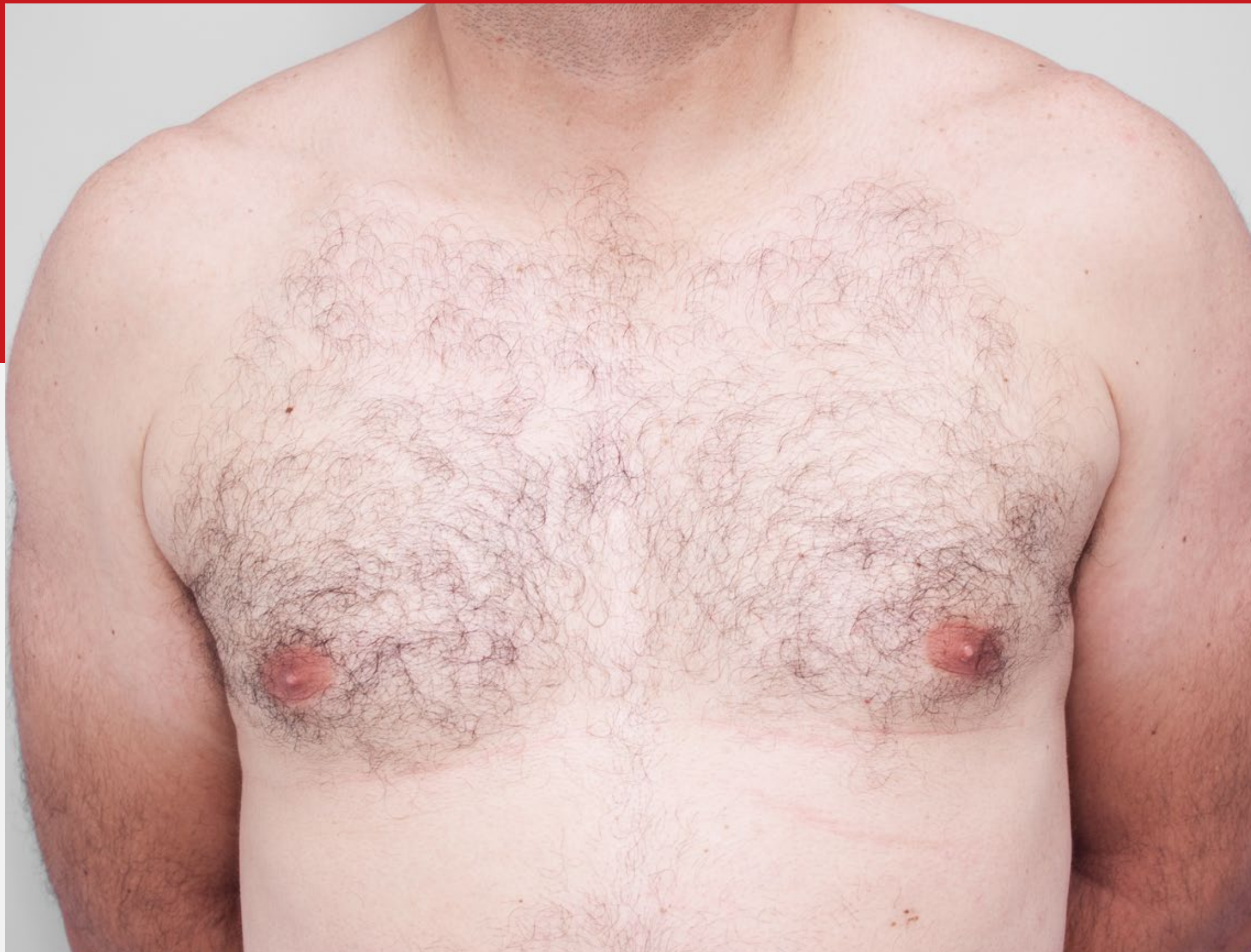

ANTES



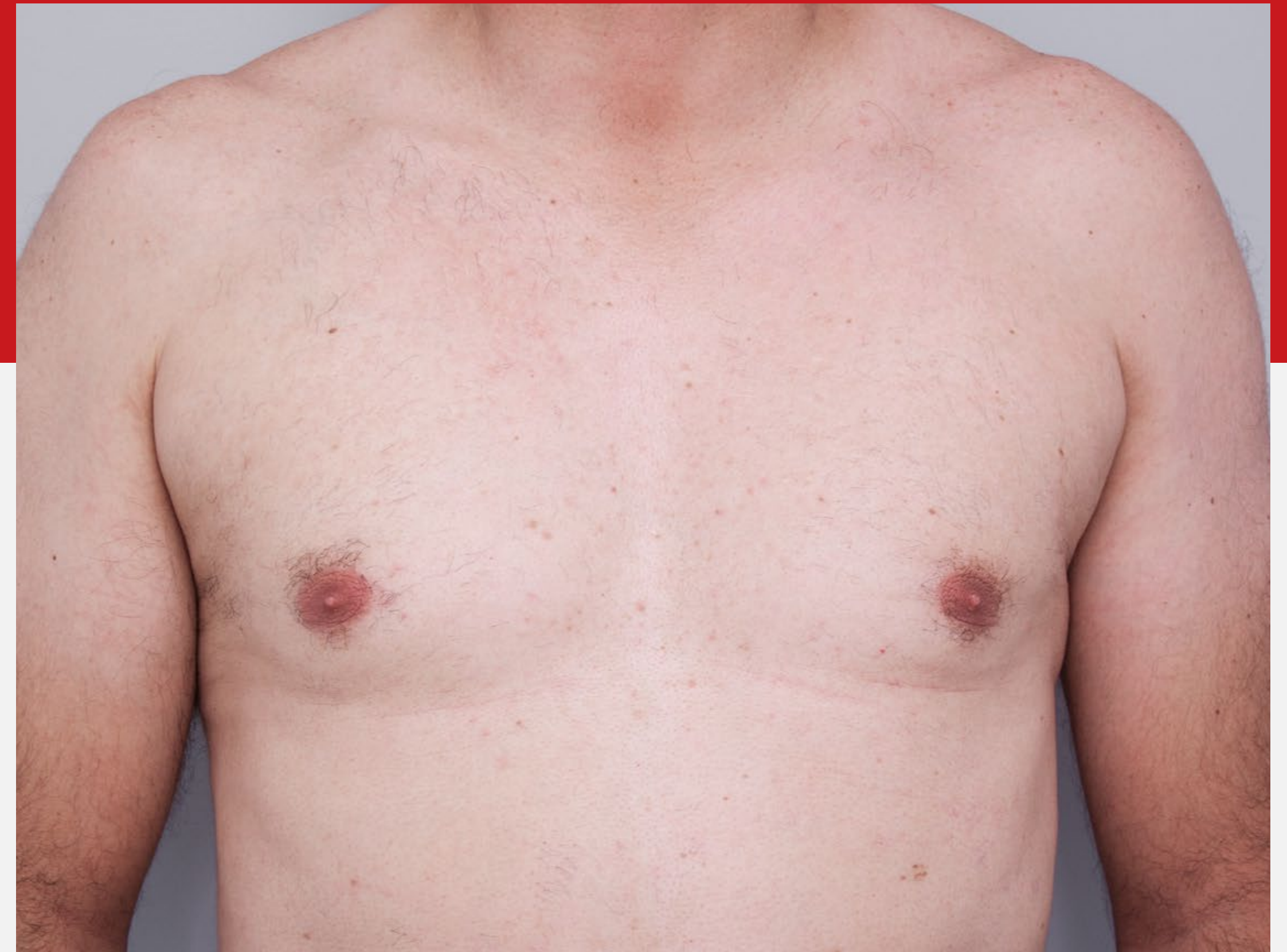

6 SESIONES DESPUÉS

Paciente 4 | Fototipo IV

Femenino, edad: 38 años



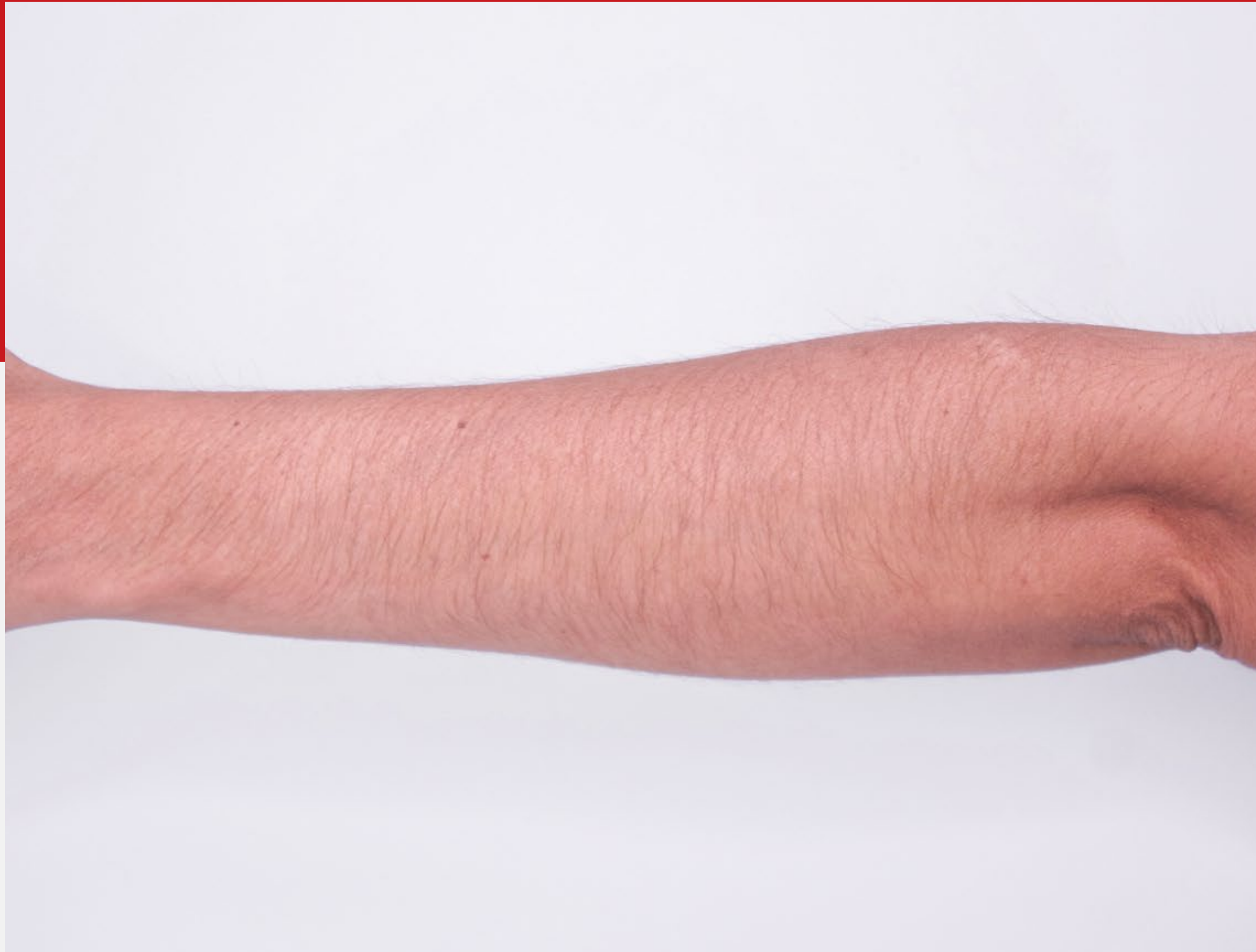

ANTES



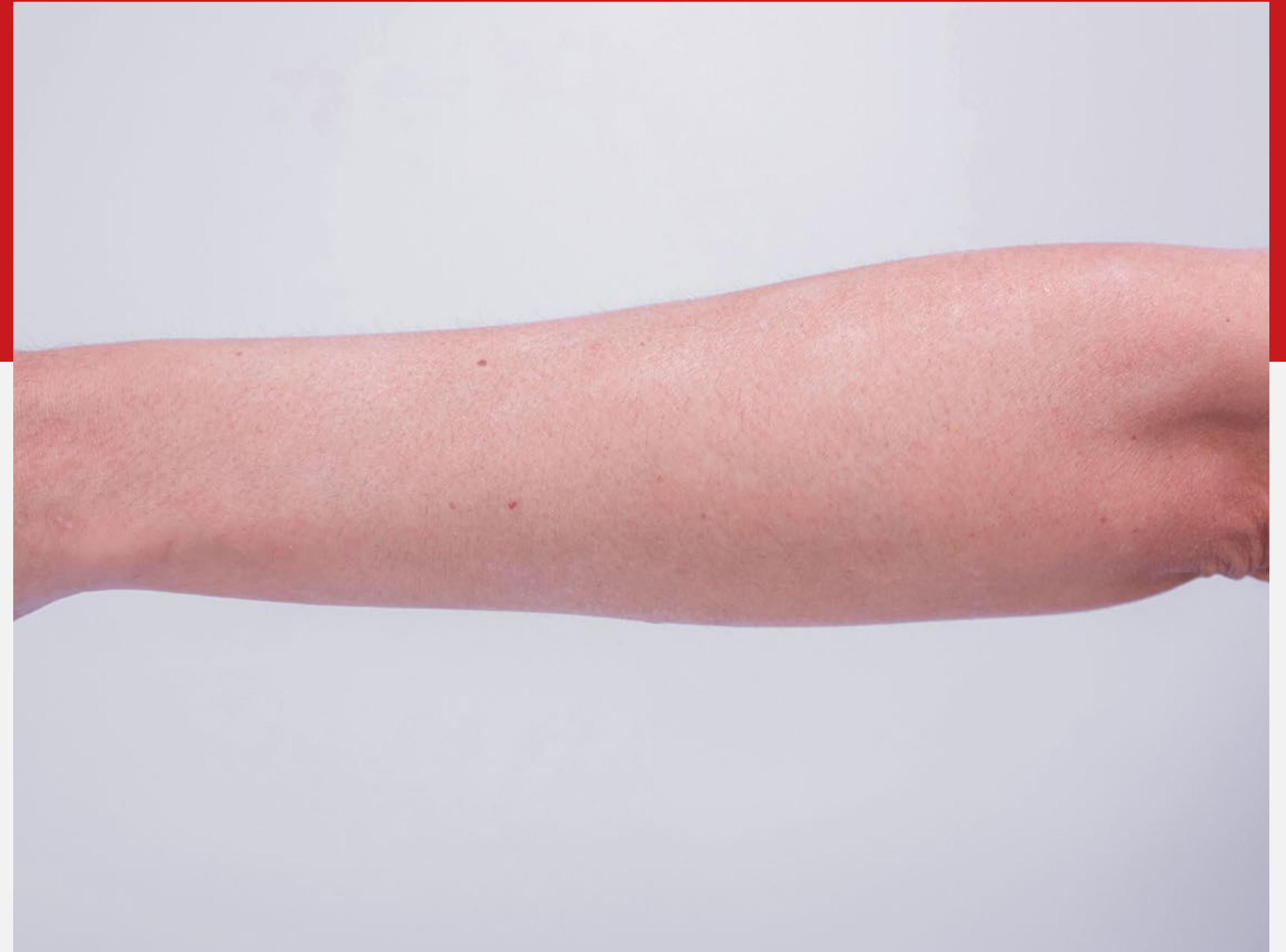

3 SESIONES DESPUÉS

Paciente 5 | Fototipo IV

Femenino, edad: 29 años



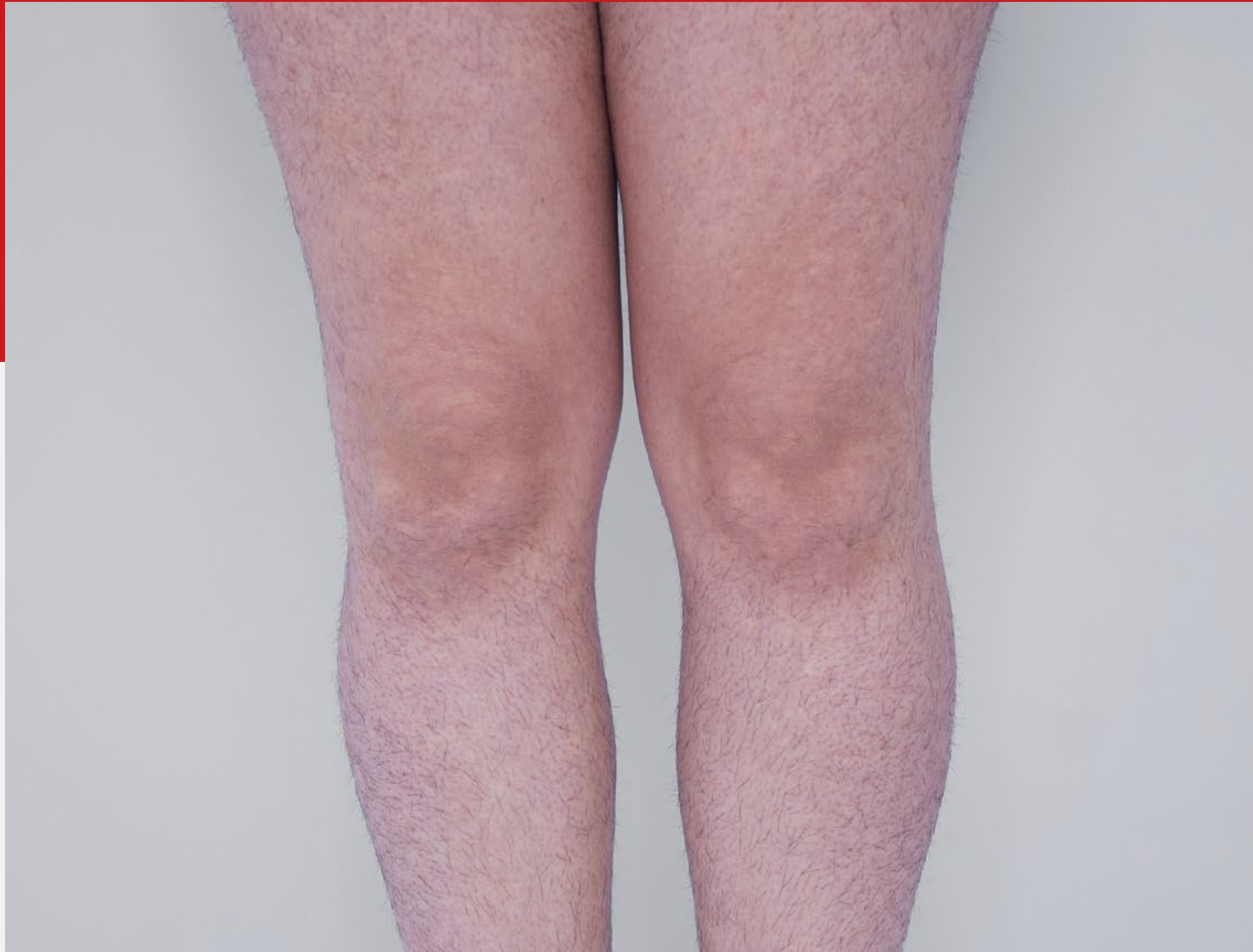

ANTES



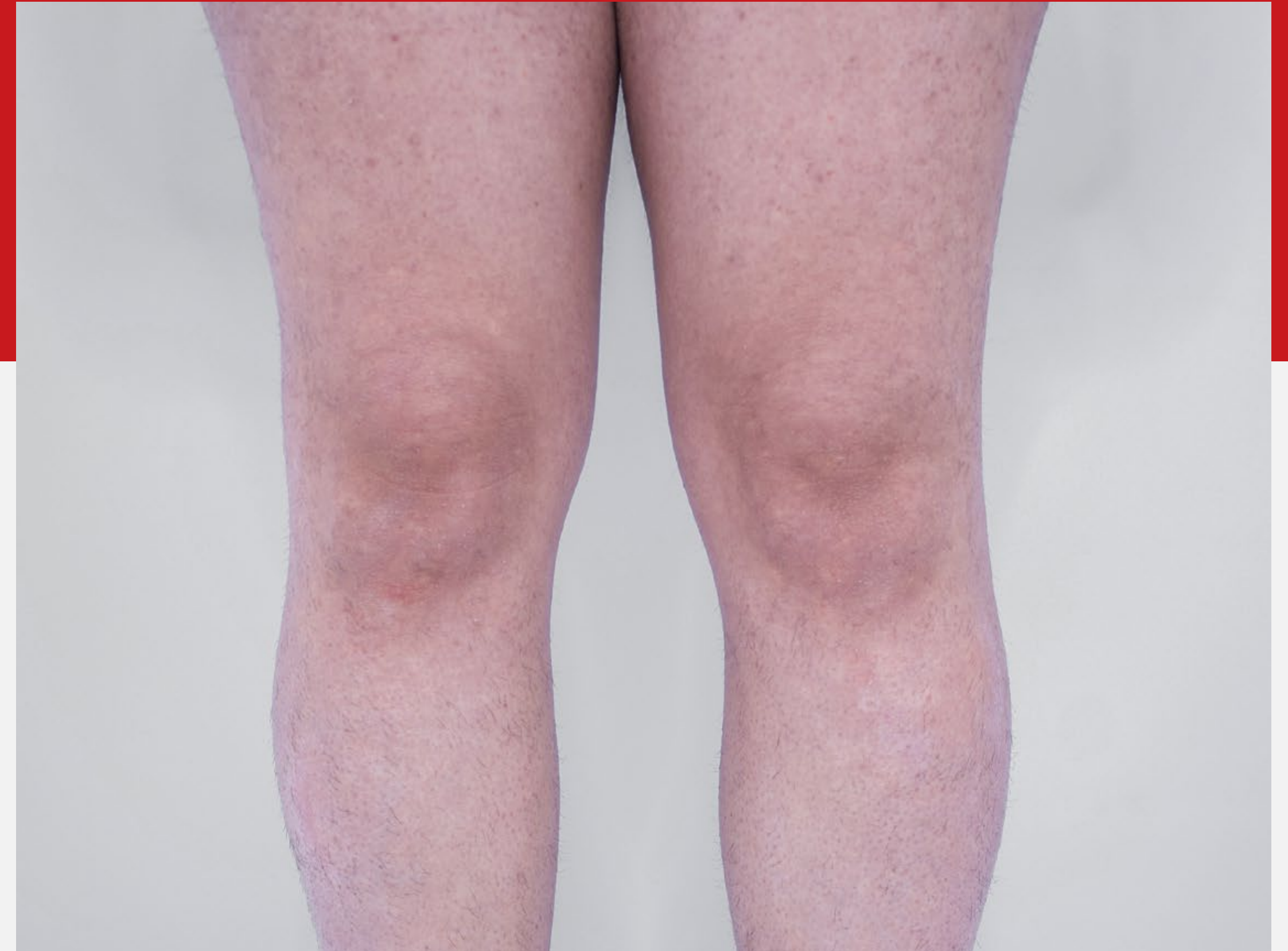

3 SESIONES DESPUÉS

Paciente 6 | Fototipo IV

Femenino, edad: 21 años



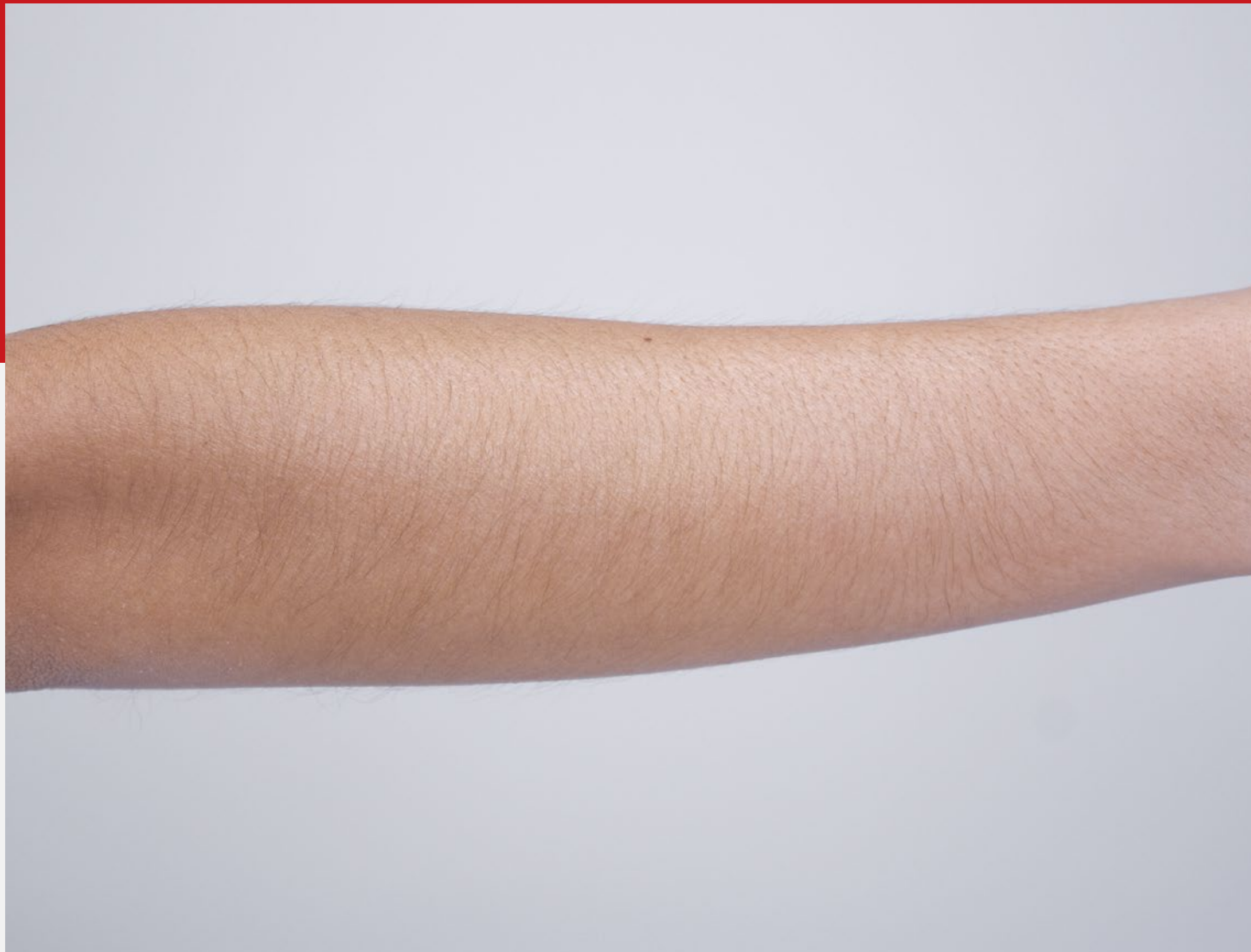

ANTES



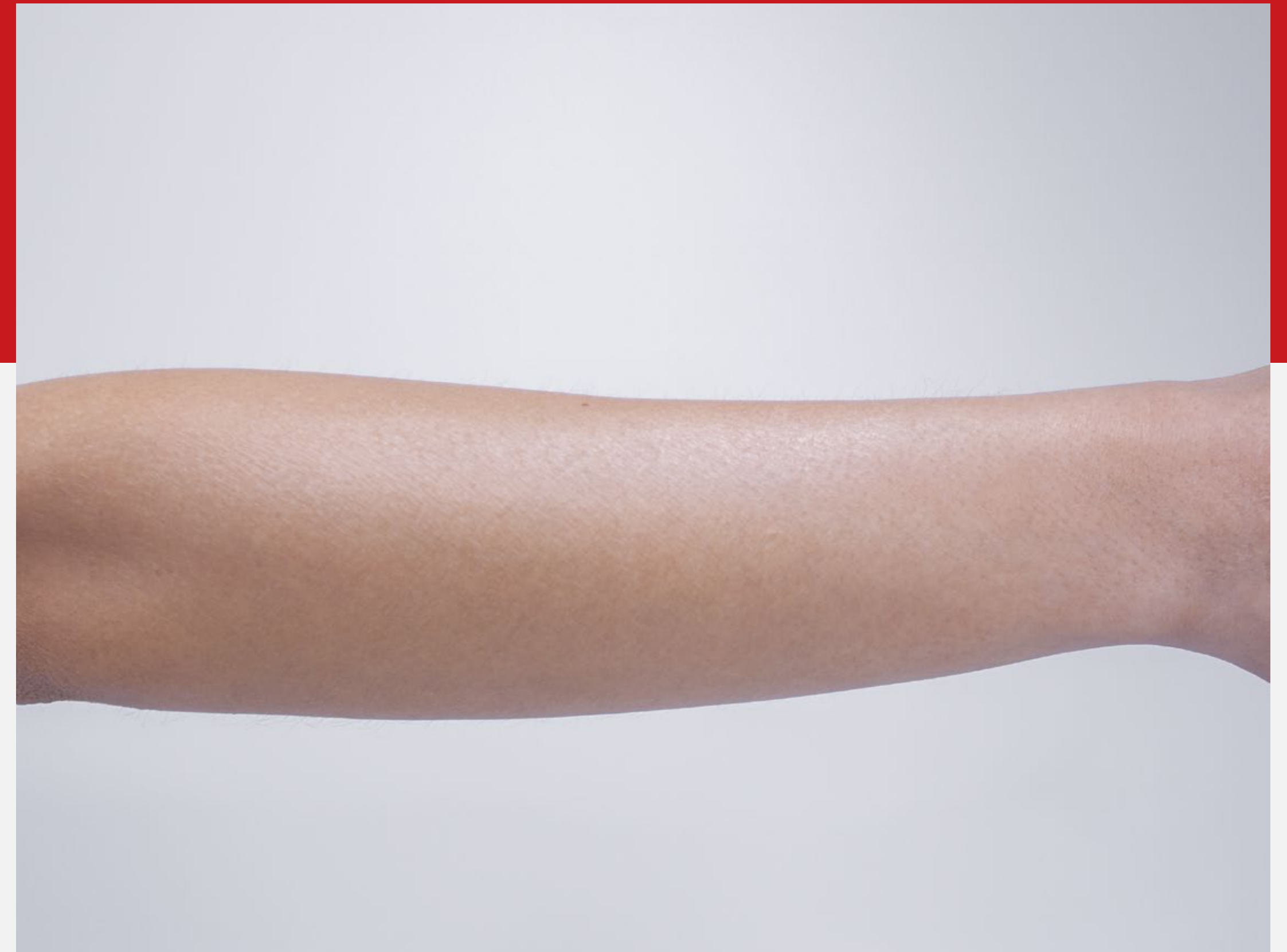

3 SESIONES DESPUÉS

Paciente 7 | Fototipo IV

Femenino, edad: 50 años



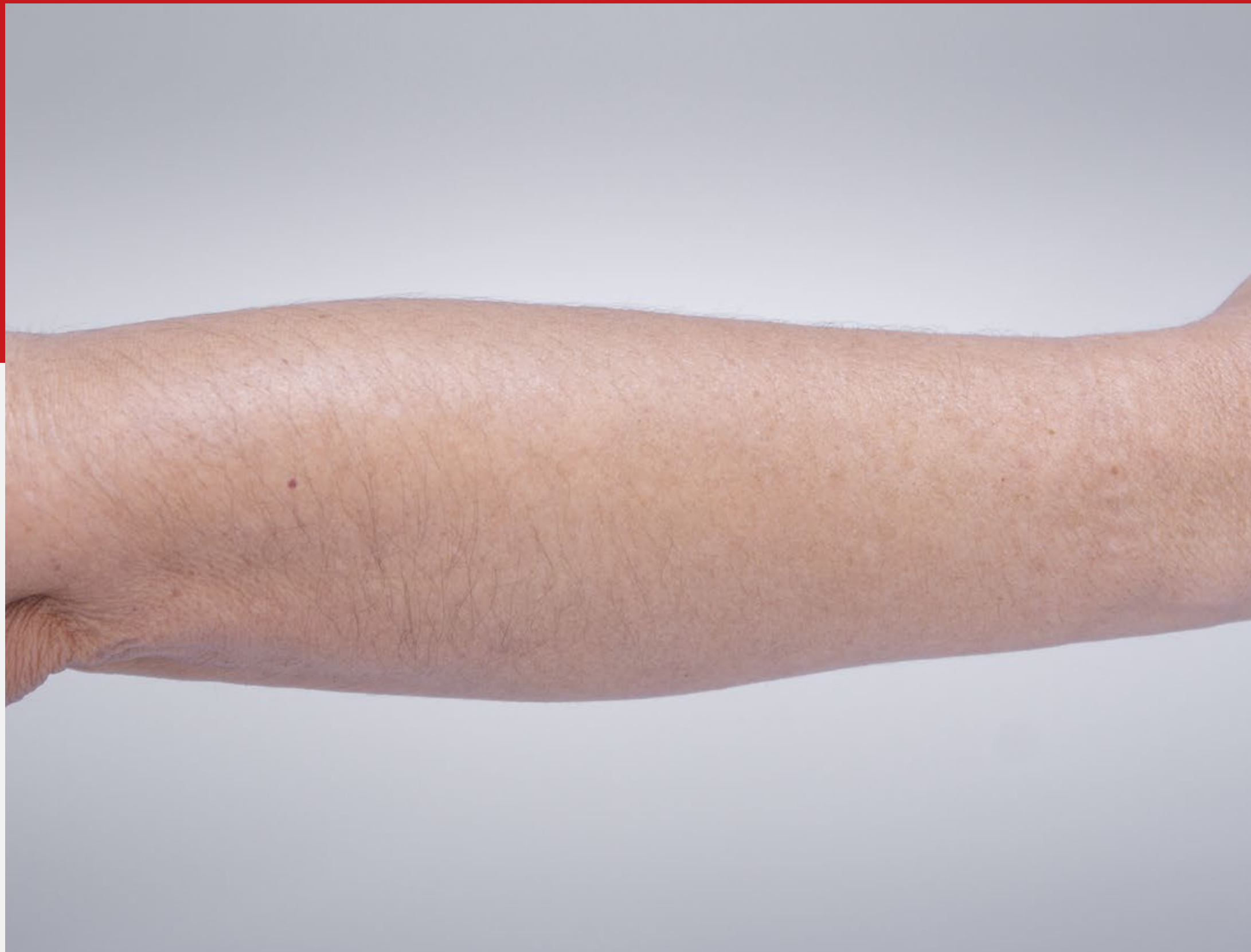

ANTES



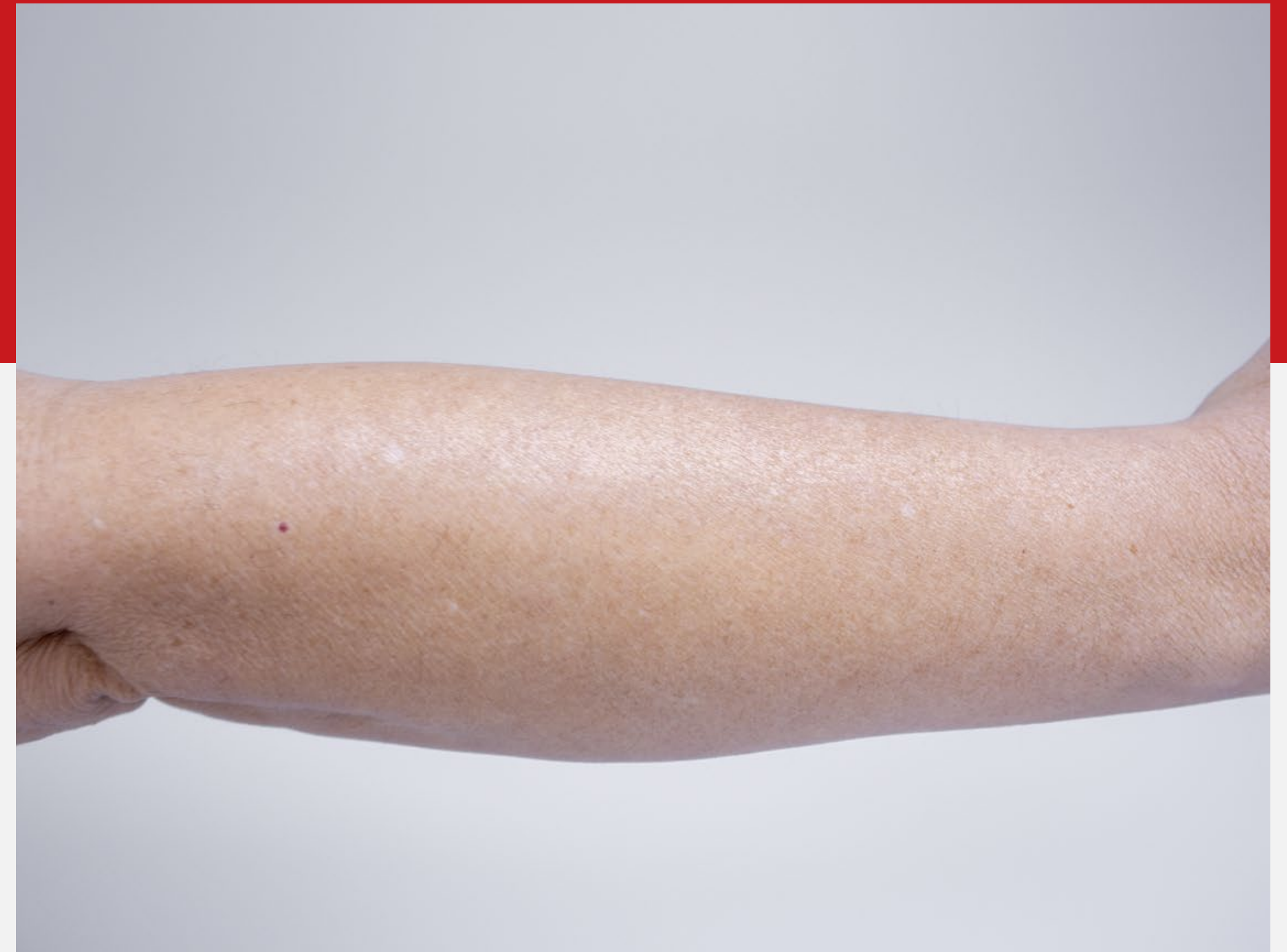

4 SESIONES DESPUÉS

Paciente 8 | Fototipo II

Femenino, edad: 23 años



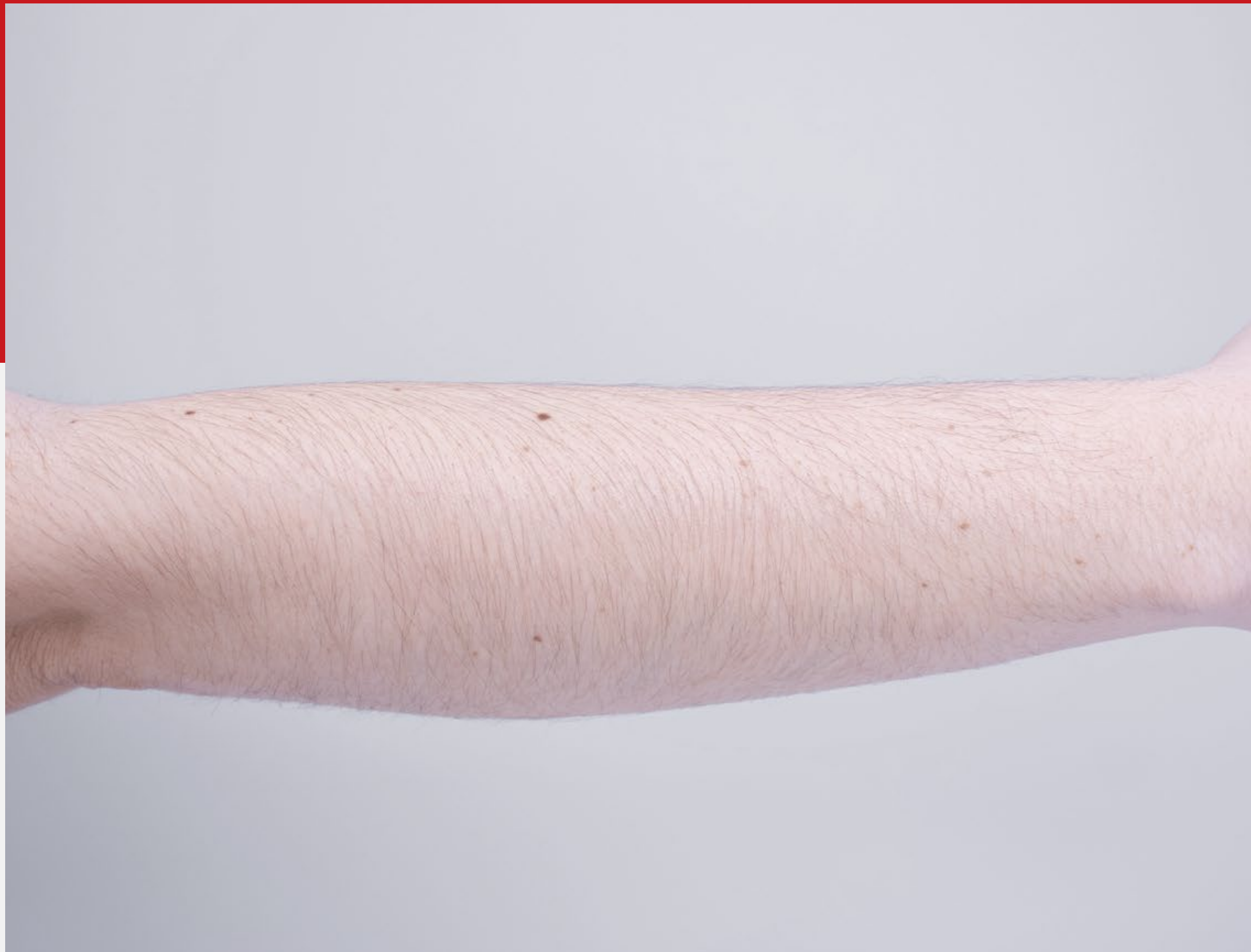

ANTES



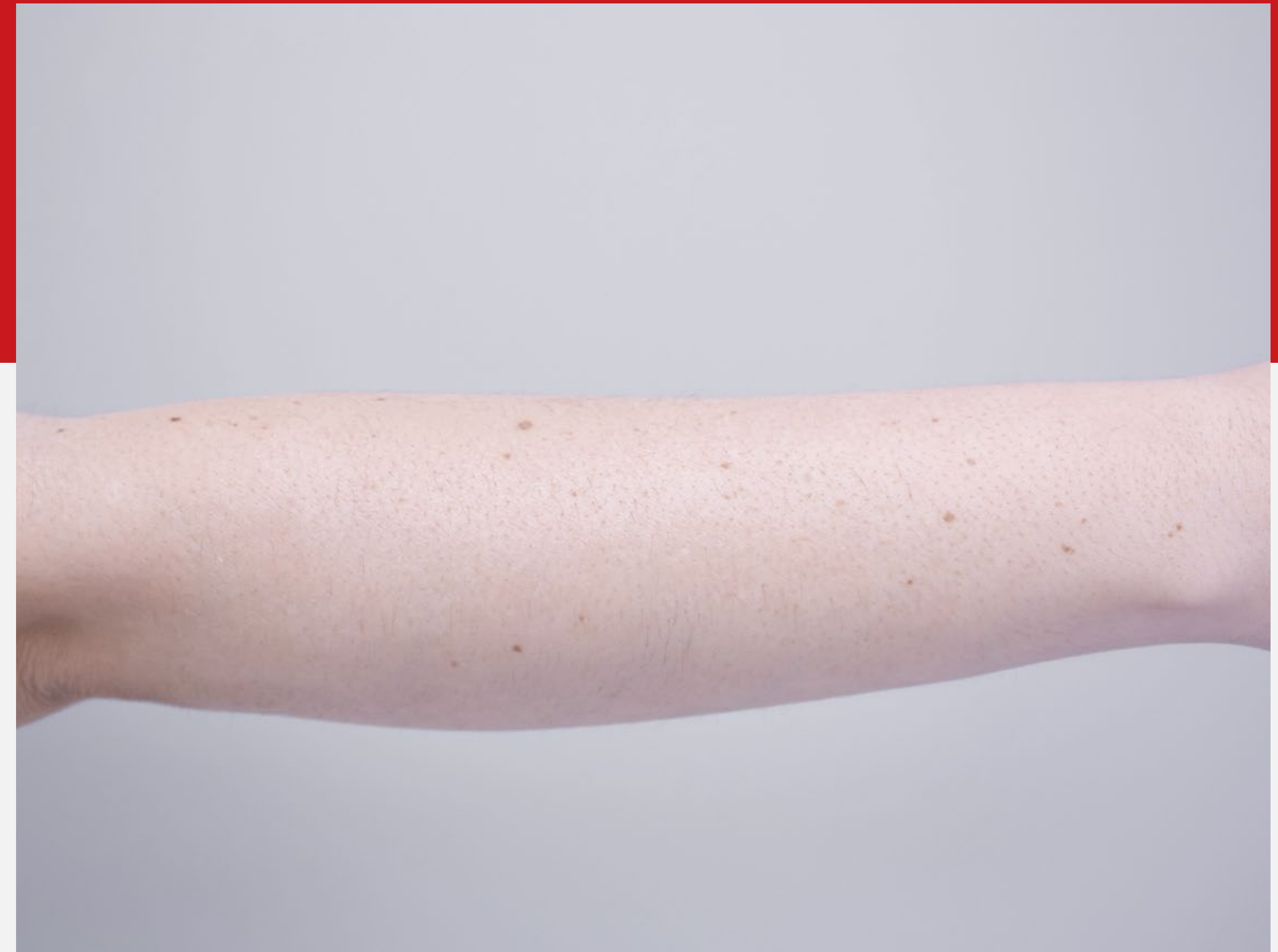

1 SESIÓN DESPUÉS

Paciente 9 | Fototipo IV

Femenino, edad: 27 años



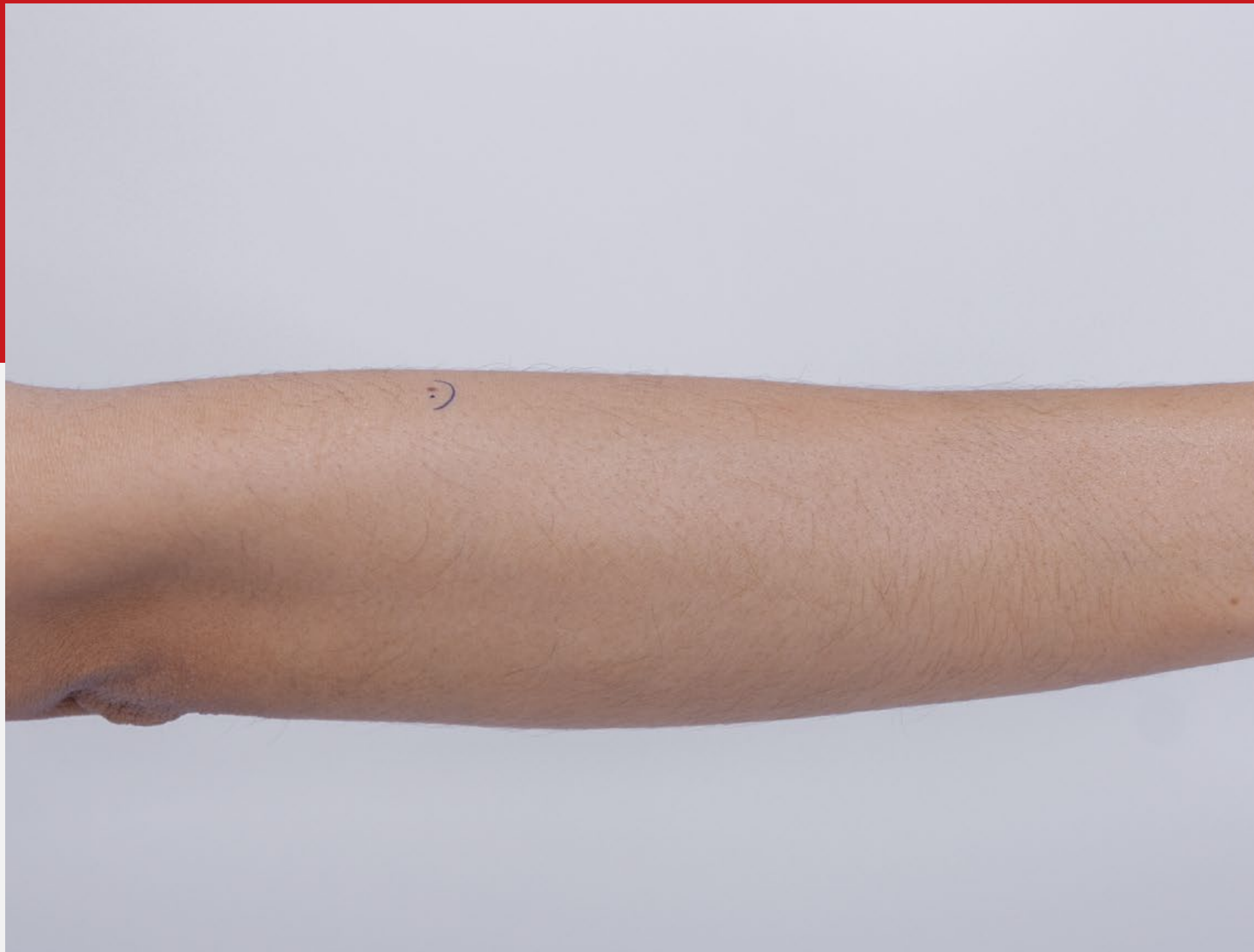

ANTES



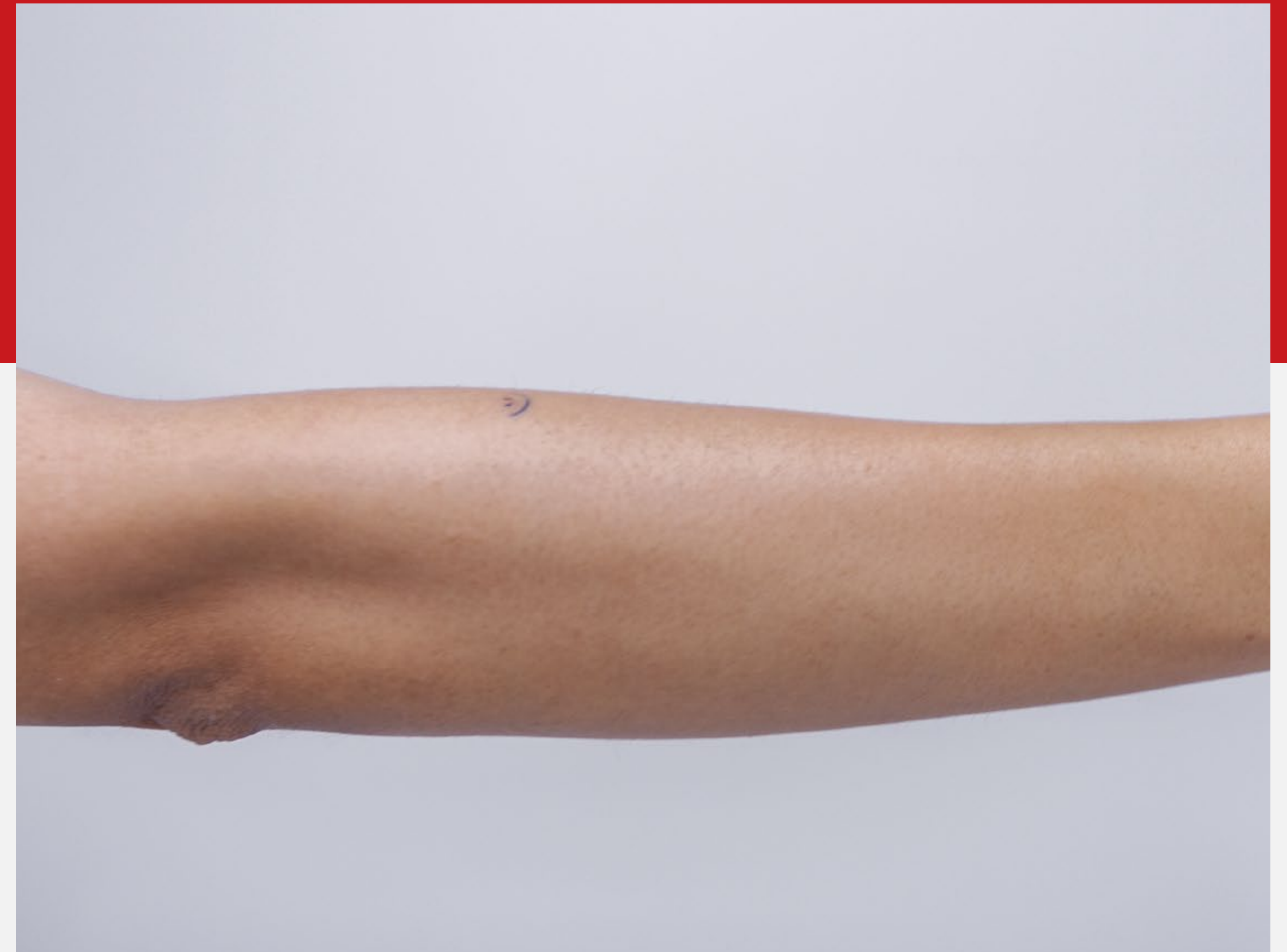

4 SESIONES DESPUÉS

Paciente 10 | Fototipo III

Masculino, edad: 27 años



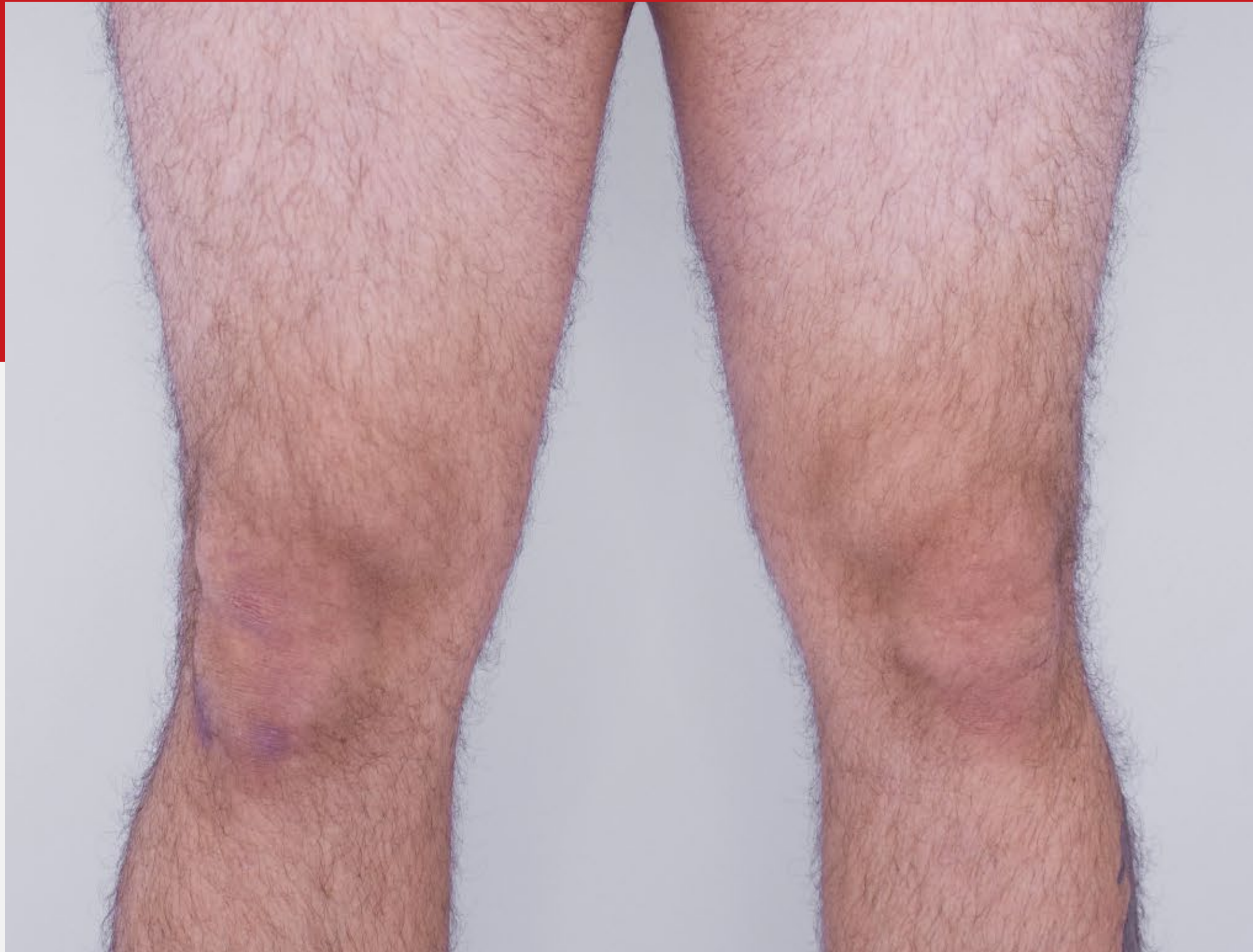

ANTES



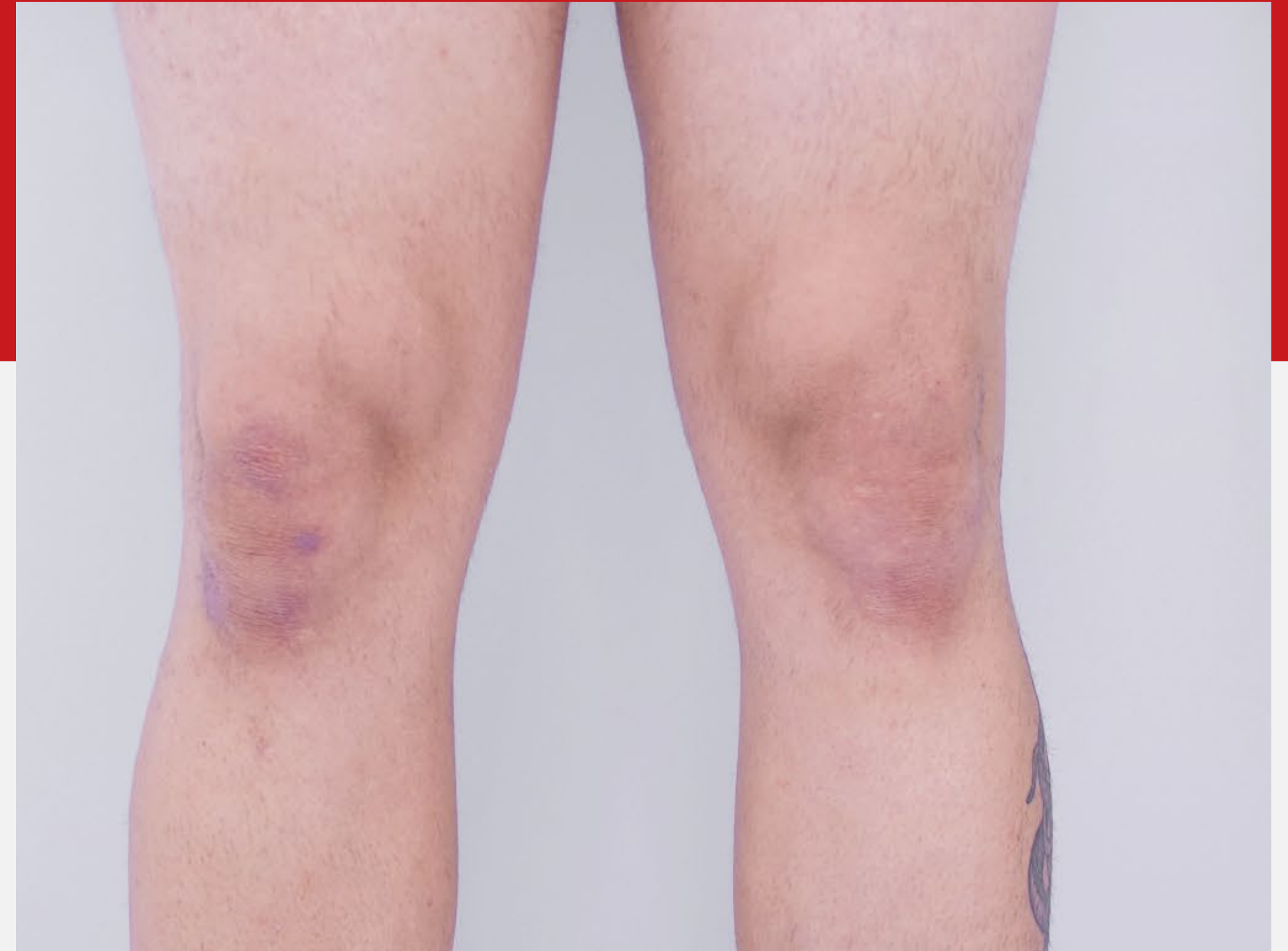

3 SESIONES DESPUÉS

